# Анализ осложнений, возникших после ортопедического лечения пациентов основной и контрольных групп с хроническим локализованным пародонтитом средней степени тяжести

**Махмудова Угилой Бахтияровна**
Самаркандский государственный медицинский университет

**Аннотация**
Срок наблюдения за пациентами, принявшими участие в исследовании, составил 3 года. За этот период мы оценивали результаты проведенного нами ортопедического лечения у всех пациентов основной и двух контрольных групп с регистрацией осложнений. Нами были выявлены осложнения такие как: кариес и его осложнения, скол покрытия шинирующей конструкции, расцементировка конструкции, ухудшение гигиены, усугубление тяжести течения пародонтита, неудовлетворительная эстетика, фрактура зуба.

**Ключевые слова**
пародонтита, шинирования, Анализируя.

В таблице 4.24 представлено количество и процент осложнений, возникших после лечения 136 пациентов в основной и двух контрольных группах.

Таблица 4.24- Количество и виды осложнений, возникшие у пациентов (n=136) после ортопедического лечения

| Осложнение | Основная группа (n=66) | | 1 контрольная группа (n=35) | | 2 контрольная группа (n=35) | |
|---|---|---|---|---|---|---|
| | абс | % | абс | % | абс | % |
| Кариес и его осложнения | 2 | 3 | 2 | 5,7 | 4 | 11,4 |
| Скол покрытия | 2 | 3 | 2 | 5,7 | 5 | 14,3 |
| Расцементировка конструкции | 1 | 1,5 | 2 | 5,7 | 5 | 14,3 |
| Ухудшение гигиены | 4 | 6 | 3 | 8,5 | 8 | 22,8 |
| Усугубление тяжести течения | 1 | 1,5 | 3 | 8,5 | 6 | 17,1 |
| Неудовлетворительная эстетика | 4 | 6 | 3 | 8,5 | 4 | 11,4 |
| Фрактура зуба | 1 | 1,5 | 1 | 2,8 | 2 | 5,7 |

Из таблицы 4.24 мы видим, что основную часть осложнений, возникших при лечении 136 пациентов, составили в 15 случаях ухудшение гигиены, у 10 пациентов были жалобы на неудовлетворительную эстетику и выявлен переход средней степени тяжести пародонтита в тяжелую, у 9 пациентов наблюдались сколы покрытий, у 8 пациентов выявлен кариес и его осложнения, а так же происходили расцементировки конструкций, у 4 пациентов были переломы коронковой части зубов.

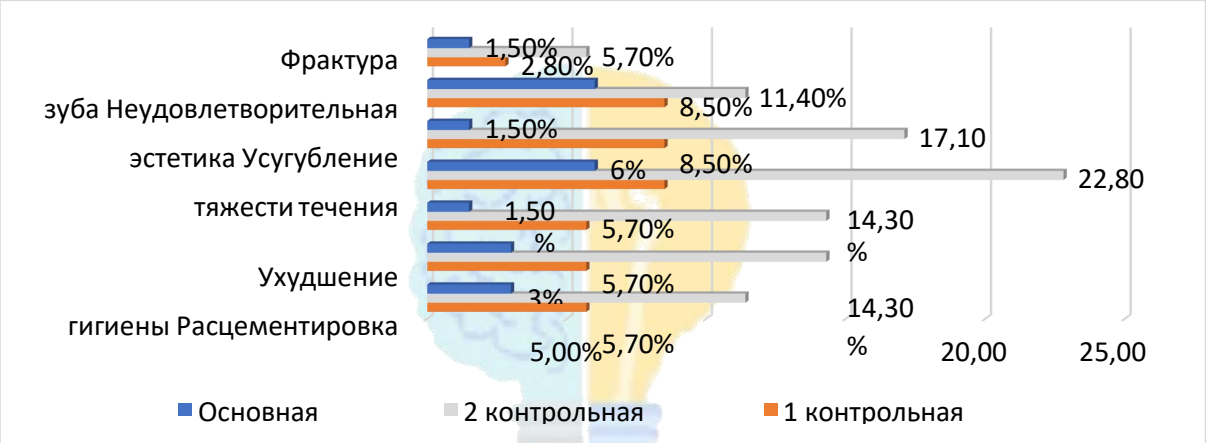



Рисунок 1 Сравнительная диаграмма осложнений в основной и двух контрольных группах (в %)

Используя предложенный нами метод шинирования, мы снизили процент осложнений, связанный со сколом керамического покрытия и возникновением кариеса относительно первой контрольной группы в 2 раза и относительно второй

контрольной группы практически в 4 раза. Снижен процент осложнений, вызванный усугублением тяжести пародонтита и расцементировкой конструкции в 5 раз. Решена проблема неудовлетворительной эстетики (в 2 раза меньше обращений с этой причиной). Повышение уровня гигиены практически в 3-4 раза (рисунок 4.15). Анализируя данные по осложнениям, полученным в ходе исследования 136 пациентов, можно сделать вывод о благоприятном использовании усовершенствованного ортопедического метода лечения хронического локализованного пародонтита средней степени тяжести в комплексном лечении.

Рекомендации:

1. Жалалова Д.З.ОКТ- ангиография при оценке сосудистого русла сетчатки и хориоидеи//Биология ва тиббиет муаммолари, ( 2021) № 6 (130),211-216
2. Жалалова Д.З. Классификационые критерии изменений сосудов сетчатки при артериальной гипертензии/ Международная научная конференция Университетская наука: взгляд в будущее, (2022) , Курск, 56-64
3. Жалалова, Д. З., Кадирова, А. М., & Хамракулов, С. Б. ИСХОДЫ ГЕРПЕТИЧЕСКИХ КЕРАТОУВЕИТОВ НА ФОНЕ ЛЕЧЕНИЯ ПРЕПАРАТОМ «ОФТАЛЬМОФЕРОН» В ЗАВИСИМОСТИ ОТ ИММУННОГО СТАТУСА ПАЦИЕНТОВ// МЕЖДИСЦИПЛИНАРНЫЙ ПОДХОД ПО ЗАБОЛЕВАНИЯМ ОРГАНОВ ГОЛОВЫ И ШЕИ, (2021). 103.
4. Жалалова, Д. З. Метод комбинированного лечения диабетической ретинопатии // Врач аспирант, (2009). 37(10), 864-868.
5. Долиев, М. Н., Тулакова, Г. Э., Кадырова, А. М., Юсупов, З. А., & Жалалова, Д. З. ЭФФЕКТИВНОСТЬ КОМБИНИРОВАННОГО ЛЕЧЕНИЯ ПАЦИЕНТОВ С ЦЕНТРАЛЬНОЙ СЕРОЗНОЙ ХОРИОРЕТИНОПАТИЕЙ // Вестник Башкирского государственного медицинского университета, (2016). (2), 64-66.
6. Жалалова, Д. З. Метод комбинированного лечения диабетической ретинопатии // Врач аспирант, (2009). 37(10), 864-868.
7. F. Shernazarov, D. Jalalova, A. Azimov, S. Azimova CAUSES, SYMPTOMS, APPEARANCE, TREATMENT OF VARICOSE VEINS // SAI. 2022. №D7. URL:

https://cyberleninka.ru/article/n/causes-symptoms-appearance-treatment-of-varicose-veins (дата обращения: 19.11.2022).
8. F. Shernazarov, J. Tohirova, D. Jalalova TYPES OF HEMORRHAGIC DISEASES, CHANGES IN NEWBOENS, THEIR EARLY DIAGNOSIS // SAI. 2022. №D5. URL: https://cyberleninka.ru/article/n/types-of-hemorrhagic-diseases-changes-in-newboens-their-early-diagnosis (дата обращения: 19.11.2022).
9. F. Shernazarov, J. Tohirova, D. Jalalova TYPES OF HEMORRHAGIC DISEASES, CHANGES IN NEWBOENS, THEIR EARLY DIAGNOSIS // SAI. 2022. №D5. URL: https://cyberleninka.ru/article/n/types-of-hemorrhagic-diseases-changes-in-newboens-their-early-diagnosis (дата обращения: 29.10.2022).
10. Жалалова Д.З.ОКТ- ангиография при оценке сосудистого русла сетчатки и хориоидеи// Биология ва тиббиет муаммолари, ( 2021) № 6 (130),211-216
11. Жалалова Д.З. Классификационые критерии изменений сосудов сетчатки при артериальной гипертензии/ Международная научная конференция Университетская наука: взгляд в будущее, (2022) , Курск, 56-64
12. Жалалова, Д. З., Кадирова, А. М., & Хамракулов, С. Б. ИСХОДЫ ГЕРПЕТИЧЕСКИХ КЕРАТОУВЕИТОВ НА ФОНЕ ЛЕЧЕНИЯ ПРЕПАРАТОМ «ОФТАЛЬМОФЕРОН» В ЗАВИСИМОСТИ ОТ ИММУННОГО СТАТУСА ПАЦИЕНТОВ // МЕЖДИСЦИПЛИНАРНЫЙ ПОДХОД ПО ЗАБОЛЕВАНИЯМ ОРГАНОВ ГОЛОВЫ И ШЕИ, (2021). 103.
13. Жалалова, Д. З. Метод комбинированного лечения диабетической ретинопатии // Врач-аспирант, (2009). 37(10), 864-868.
14. Жалалова, Д. З. Метод комбинированного лечения диабетической ретинопатии // Врач-аспирант, (2009). 37(10), 864-868.
15. Жалалова Д.З.Эндотелин -1 ва гомоцистеин даражасини артериал гипертензия фонида тўр пардв ўзгаришларида эндотелиал дисфункциянинг маркерлари сифатида текшириш // Биомедицина ва амалиет журнали, ( 2021) том 6 №5, 203-210
16. Жалалова Д.З. Мультикомпонентный подход к диагностике изменений сетчатки при артериальной гипертензии // Биология ва тиббиет муаммолари, ( 2021) № 5 (130),205-211
17. Жалалова Д.З. ОКТ-ангиография в оценке ретинальной и хореоретинальной микроциркуляции у пациентов с неосложненой артериальной гипертензией / Международный офтальмологческий конгресс IOC Uzbekistan, 2021 г, Ташкент,с 96
18. D. Jalalova, X. Raxmonov, F. Shernazarov РОЛЬ С–РЕАКТИВНОГО БЕЛКА В ПАТОГЕНЕЗЕ СОСУДИСТЫХ ЗАБОЛЕВАНИЙ ОРГАНА ЗРЕНИЯ У БОЛЬНЫХ АРТЕРИАЛЬНОЙ ГИПЕРТЕНЗИЕЙ // SAI. 2022. №D8. URL: https://cyberleninka.ru/article/n/rol-s-reaktivnogo-belka-v-patogeneze-sosudistyh-zabolevaniy-organa-zreniya-u-bolnyh-arterialnoy-gipertenziey (дата обращения: 01.12.2022).
19. D. Jalalova, A. Axmedov, A. Kuryazov, F. Shernazarov СОЧЕТАННАЯ СТОМАТОЛОГИЧЕСКАЯ И ГЛАЗНАЯ ПАТОЛОГИЯ // SAI. 2022. №D8. URL: https://cyberleninka.ru/article/n/sochetannaya-stomatologicheskaya-i-glaznaya-patologiya (дата обращения: 01.12.2022).
20. Farrukh Shernazarov, Jalalova Dilfuza Zuhridinovna MICROCIRCULATION DISORDERS IN THE VASCULAR SYSTEM OF THE BULBAR CONJUNCTIVA IN THE INITIAL MANIFESTATIONS OF CEREBRAL BLOOD SUPPLY DEFICIENCY // SAI. 2022. №Special Issue 2. URL: https://cyberleninka.ru/article/n/microcirculation-disorders-in-the-vascular-system-of-the-bulbar-conjunctiva-in-the-initial-manifestations-of-cerebral-blood-supply (дата обращения: 03.12.2022).